



IMÁGENES EN MEDICINA INTENSIVA

Aire conjuntival tras neurocirugía

Conjunctival air after neurosurgery



J.M. Romeu Prieto*, M.C. García Ortiz y G. Hernández Martínez

Unidad de Cuidados Intensivos, Hospital Virgen de la Salud, Toledo, España



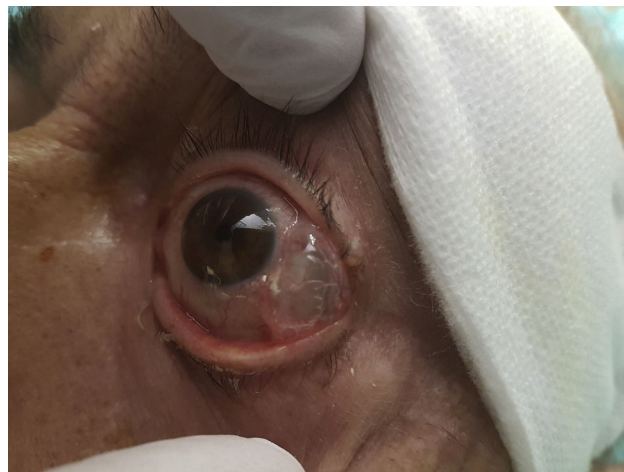

Figura 1

Varón de 71 años intervenido quirúrgicamente para clipaje de aneurisma a nivel de arteria cerebral anterior izquierda con abordaje frontoparietal ipsilateral. A su llegada a la UCI el paciente presenta a la exploración ocular de aire a nivel conjuntival del ojo izquierdo que de manera progresiva va en aumento (fig. 1).

Comentado con neurocirugía, la causa originaria fue la apertura del seno frontal izquierdo con enfisema subconjuntival secundario. Se solicitó valoración por oftalmología quienes decidieron tratamiento conservador con lágrimas artificiales. El cuadro se resolvió a los 18 días volviendo la conjuntiva a su normalidad.

* Autor para correspondencia.

Correo electrónico: jmromeup@gmail.com (J.M. Romeu Prieto).