



IMÁGENES EN MEDICINA INTENSIVA

Un foramen oval inesperado

An unexpected foramen ovale



Pablo Carrión Montaner*, Mario Sutil-Vega y Jordi Sans-Roselló

Servicio de Cardiología, Parc Taulí Hospital Universitari, Institut d'Investigació i Innovació Parc Taulí (I3PT), Universitat Autònoma de Barcelona, Sabadell, Barcelona, España

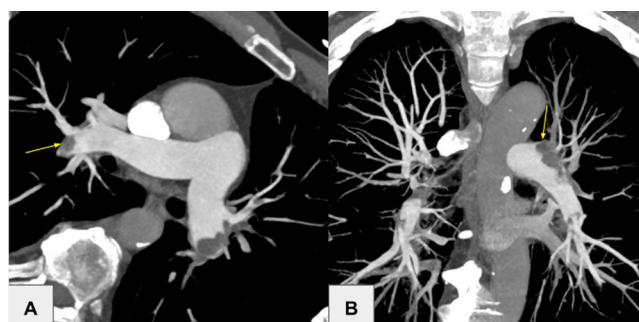

Figura 1

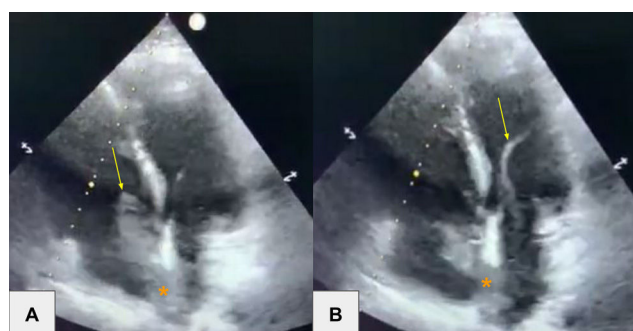

Figura 2

Varón de 64 años hipertenso en tratamiento con cisplatino por adenocarcinoma gástrico, que consultó a urgencias por síncope. Se objetivó tensión arterial de 126/78 mmHg, frecuencia cardíaca de 108 lpm y patrón S1Q3T3. El ecocardiograma evidenció un ventrículo derecho dilatado con una masa móvil en la aurícula derecha y una lesión acabalgada en la bifurcación del tronco pulmonar. Se realizó una angio-TC que objetivó un trombo de 10 mm en la rama arterial pulmonar derecha (fig. 1A), y un trombo elongado de 35 mm en la izquierda (fig. 1B). A las 24 h se detectó un trombo elongado de 11 cm (fig. 2, flecha), en tránsito a través del septo interauricular (fig. 2, asterisco). Finalmente se decidió intervenir quirúrgicamente, realizándose trombectomía pulmonar, cardíaca y cierre del foramen oval permeable.

Anexo. Material adicional

Se puede consultar material adicional a este artículo en su versión electrónica disponible en [doi:10.1016/j.medin.2024.06.005](https://doi.org/10.1016/j.medin.2024.06.005).

* Autor para correspondencia.

Correo electrónico: csv.pablo1@gmail.com (P. Carrión Montaner).

✉ @pcarrion7, @parctauli, @CriticsTauli.