



IMÁGENES EN MEDICINA INTENSIVA

Diagnóstico de colitis por ecografía en una Unidad de Cuidados Intensivos

Diagnosis of colitis by ultrasound in an Intensive Care Unit

Carmen María Marín Marín^{a,*}, Paloma García Moreno^b y Raúl Vicho Pereira^c

^a Servicio de Medicina Intensiva, Hospital General Universitario de Ciudad Real, Ciudad Real, España

^b Servicio de Medicina Intensiva, Hospital Universitario Marqués de Valdecilla, Santander, España

^c Clínica Rotger, Palma de Mallorca, España

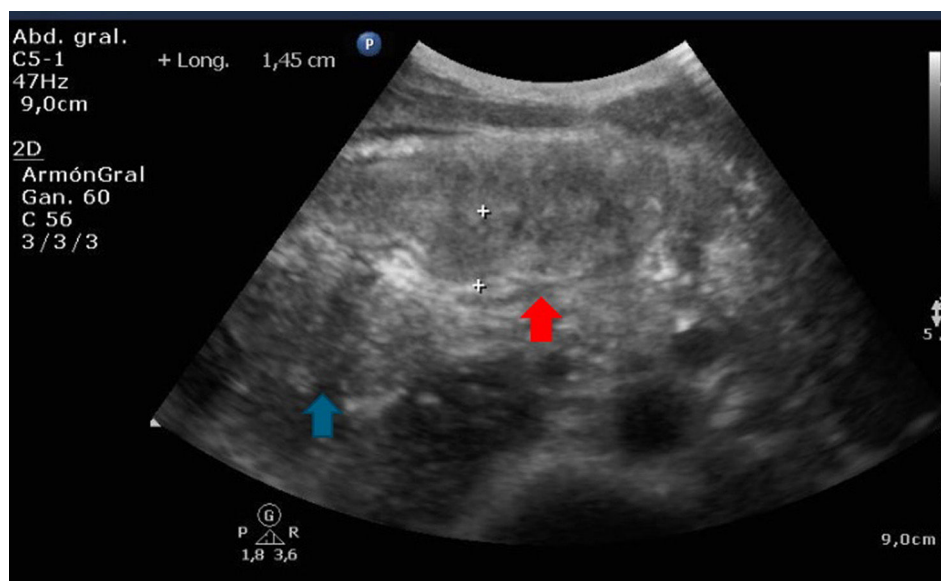

Figura 1

* Autor para correspondencia.

Correo electrónico: marinymarin76@gmail.com (C.M. Marín Marín).

<https://doi.org/10.1016/j.medin.2024.502115>

0210-5691/© 2024 Publicado por Elsevier España, S.L.U.



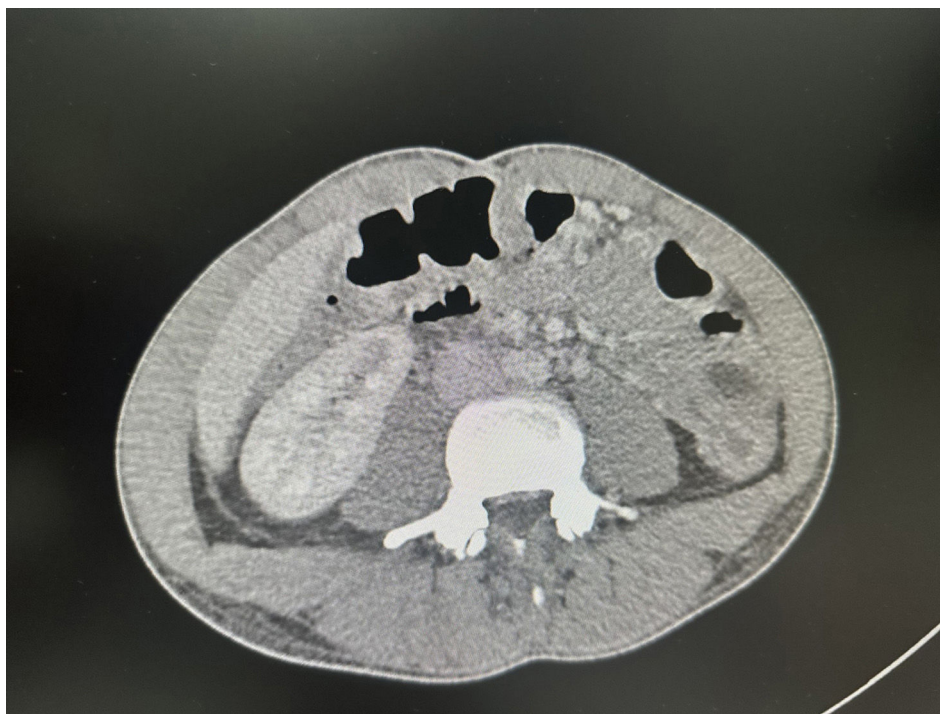

Figura 2

Varón de 31 años sin antecedentes de interés que ingresa por cuadro de varios días de evolución de deposiciones diarreicas, fiebre y dolor abdominal. En la analítica destaca leucocitosis y PCR elevada. En el coprocultivo la toxina de *Clostridium difficile* es positiva.

Se realiza ecografía de abdomen (fig. 1) en la que se objetiva inflamación de la pared del intestino grueso (flecha roja) con un grosor de 1,45 cm (valor normal 0,3 cm) y ausencia de peristaltismo visualizado en vídeo en comparación con el asa de intestino delgado (flecha azul), hallazgos compatibles con colitis que posteriormente se confirma por TC (fig. 2).

Financiación

No se ha recibido ningún tipo de apoyo financiero para la realización de la publicación.

Conflicto de intereses

No existe conflicto de intereses.