Medicina Intensiva xxx (xxxx) 502233

medicina intensiva

http://www.medintensiva.org/

IMÁGENES EN MEDICINA INTENSIVA

Shock séptico por *Capnocytophaga canimorsus* por mordedura sin celulitis

Septic shock secondary to *Capnocytophaga canimorsus* bite adquired without celulitis

Hugo Arrando Barbera[a,*], **Ángel Orera Pérez**[b] y **Juan Díaz Nohales**[b]

[a] *Servicio de Medicina Intensiva, Hospital Universitario y Politénico La Fe, Valencia, España*
[b] *Servicio de Anatomía Patológica, Hospital Universitario y Politécnico La Fe, Valencia, España*

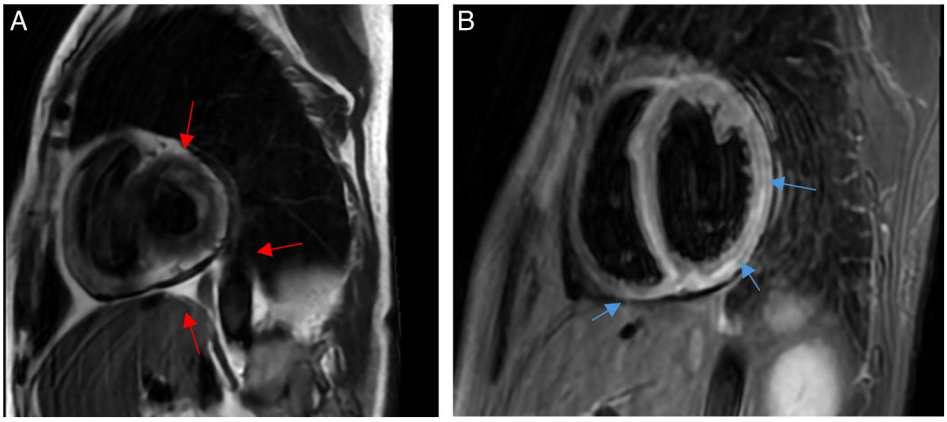

Figura 1

* Autor para correspondencia.
Correo electrónico: hugoarrando@gmail.com (H. Arrando Barbera).

https://doi.org/10.1016/j.medin.2025.502233
0210-5691/© 2025 Elsevier España, S.L.U. y SEMICYUC. Se reservan todos los derechos, incluidos los de minería de texto y datos, entrenamiento de IA y tecnologías similares.

Cómo citar este artículo: H. Arrando Barbera, Á. Orera Pérez and J. Díaz Nohales, Shock séptico por *Capnocytophaga canimorsus* por mordedura sin celulitis, Medicina Intensiva, https://doi.org/10.1016/j.medin.2025.502233

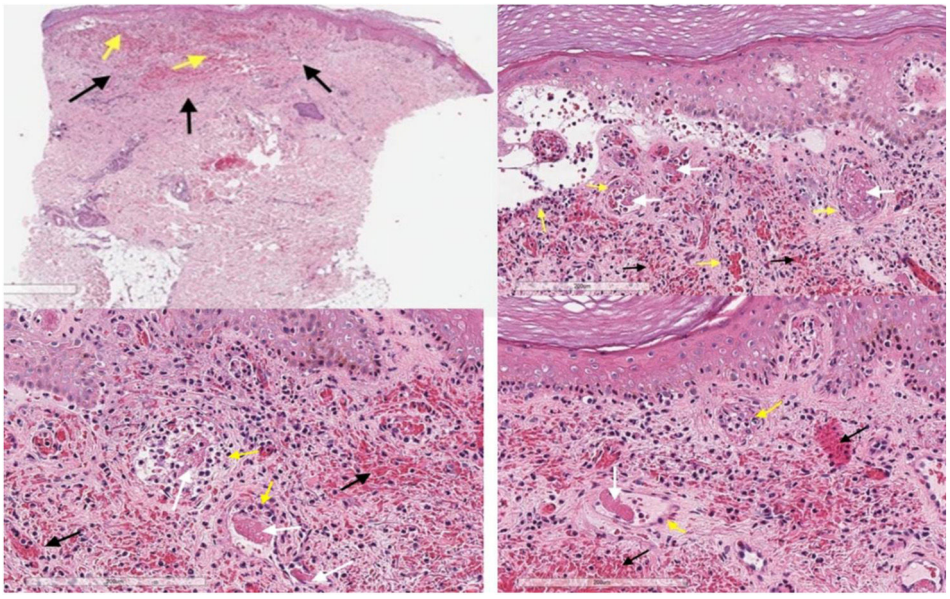

Figura 2

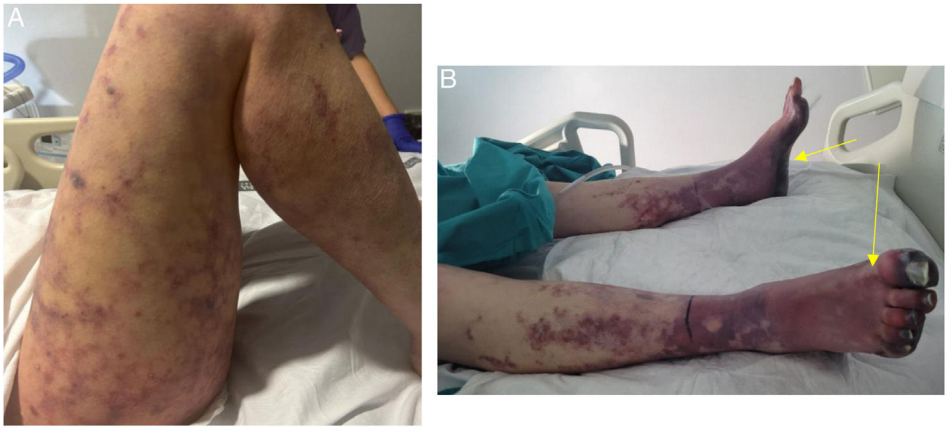

Figura 3

Mujer con shock distributivo, miocardiopatía séptica grave y encefalopatía. Recibió una mordedura de perro días previos. En hemocultivos se aisló *Capnocytophaga canimorsus*. En la angio-tomografía computarizada de miembros inferiores se objetivó afectación vascular. Se realizó cardiorresonancia magnética con dilatación ventricular y pérdida funcional, con edema subepicárdico (fig. 1 A, secuencia Sax T2MAp BH, flecha roja) y realce tardío (fig. 1 B, secuencia SAX TIR BH, flecha azul), compatibles con miocarditis. Se realizó biopsia de las lesiones dérmicas (fig. 2, extravasación hemática [flecha negra]; infiltración por vasculitis leucocitoclástica [flecha amarilla] y de necrosis fibrinoide [flecha blanca]). Se muestran las lesiones iniciales (fig. 3A tipo púrpura fulminans) y semanas posteriores, previas a la amputación distal (fig. 3B lesiones necróticas establecidas, flecha amarilla).

Financiación

No existen fuentes de financiación para la realizació de este trabajo.

Conflicto de intereses

Ninguno de los autores tiene ningún conflicto de interés para la realización o publicación de este trabajo.